

Ugens Billede

Myeloidt sarkom som led i akut myeloid leukæmi

Pernille Lindsø Andersen¹, Lotte Themstrup^{1, 2} & Jeanette Kaae^{1, 2}

1) Dermatologisk Afdeling, Sjællands Universitetshospital, Roskilde, 2) Institut for Klinisk Medicin, Københavns Universitet

Ugeskr Læger 2025;187:V72067. doi: 10.61409/V72067



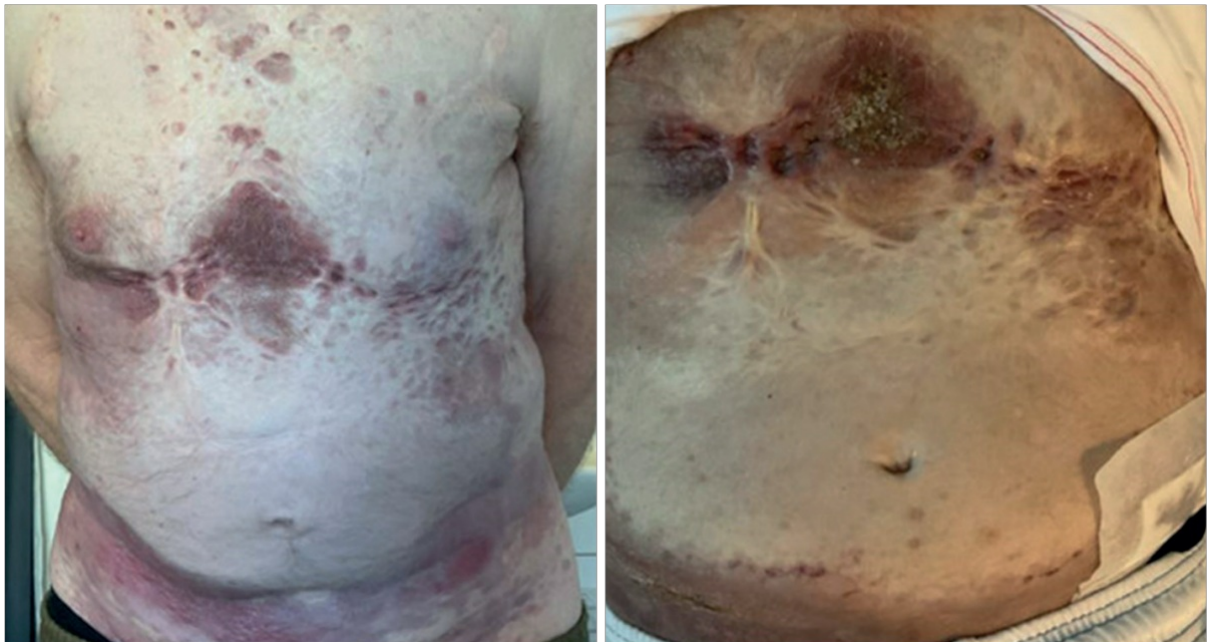

Fotos bringes med patientens tilladelse.

73-årig mand, diagnosticeret med hjertesvigt, hypertension, hyperkolesterolæmi, low-grade colonadenomer og tidligere renalcellecarcinom, blev henvist til dermatologisk afdeling på mistanke om medikamentelt eksantem på grund af udvikling af et erytematøst, ikkekløende udslæt på abdomen, truncus og ingvinalt angiveligt tre dage efter iværksættelse af dapagliflozin. Objektivt sås et indureret, erytematøst udslæt accentueret over sternum på abdomen og i lysker, hvor patienten tidligere havde fået hudtransplantation på grund af brandsårsskade i barndommen.

På klinisk mistanke om karcinose blev der taget hudbiopsier, som initialt blev beskrevet som blastisk plasmacytoid dendritcelleneoplasi, men på grund af manglende ekspresion af CD123 og TCL1 samt fund på flowcytometri, tolkedes forandringerne som myeloidt sarkom som led i akut myeloid leukæmi.

Efterfølgende hastigt progredierende forløb med indlæggelse på grund af tiltagende almen svækkelse, ulcerationer i de afficerede hudområder, ødem af øjenslimhinder, udvikling af nyreinsufficiens og mors blot to uger efter henvisning til dermatologisk afdeling.

Selv om hudmanifestationer, der tyder på intern malign sygdom, er forholdsvist sjældent forekommende, er det

vigtigt at kende til fænomenet, der kan illustrere såvel metastasering af solide tumorer samt leukæmiske infiltrater i huden [1, 2]. Ved hastigt progredierende sygdom er det derfor vigtigt at bioptere på mistanken.

Korrespondance Pernille Lindsø Andersen. E-mail: pehso@regionsjaelland.dk

Antaget 30. april 2025

Publiceret på ugeskriftet.dk 18. august 2025

Interessekonflikter PLA oplyser økonomisk støtte fra Leo Foundation, Almirall, AbbVie, og JK oplyser økonomisk støtte fra, AbbVie, Almirall, Sanofil, Leo. Alle forfattere har indsendt ICMJE Form for Disclosure of Potential Conflicts of Interest. Disse er tilgængelige sammen med artiklen på ugeskriftet.dk

Artikelreference Ugeskr Læger 2025;187:V72067

doi 10.61409/V72067

Open Access under Creative Commons License [CC BY-NC-ND 4.0](https://creativecommons.org/licenses/by-nc-nd/4.0/)

REFERENCER

1. Alter M, Mengoni M, Gaffal E. Cutaneous manifestations of internal malignancy. J Dtsch Dermatol Ges. 2020;18(5):456-469. <https://doi.org/10.1111/ddg.14093>
2. Pileri SA, Ascani S, Cox MC, et al. Myeloid sarcoma: clinico-pathologic, phenotypic and cytogenetic analysis of 92 adult patients. Leukemia. 2007;21(2):340-350. <https://doi.org/10.1038/sj.leu.2404491>