

Ugens Billede

Atypisk udseende korneal abrasion

Nita Nishanthiny Ganeshavel

Øjenafdelingen, Sygehus Lillebælt, Vejle Sygehus

Ugeskr Læger 2024;187:V73050. doi: 10.61409/V73050



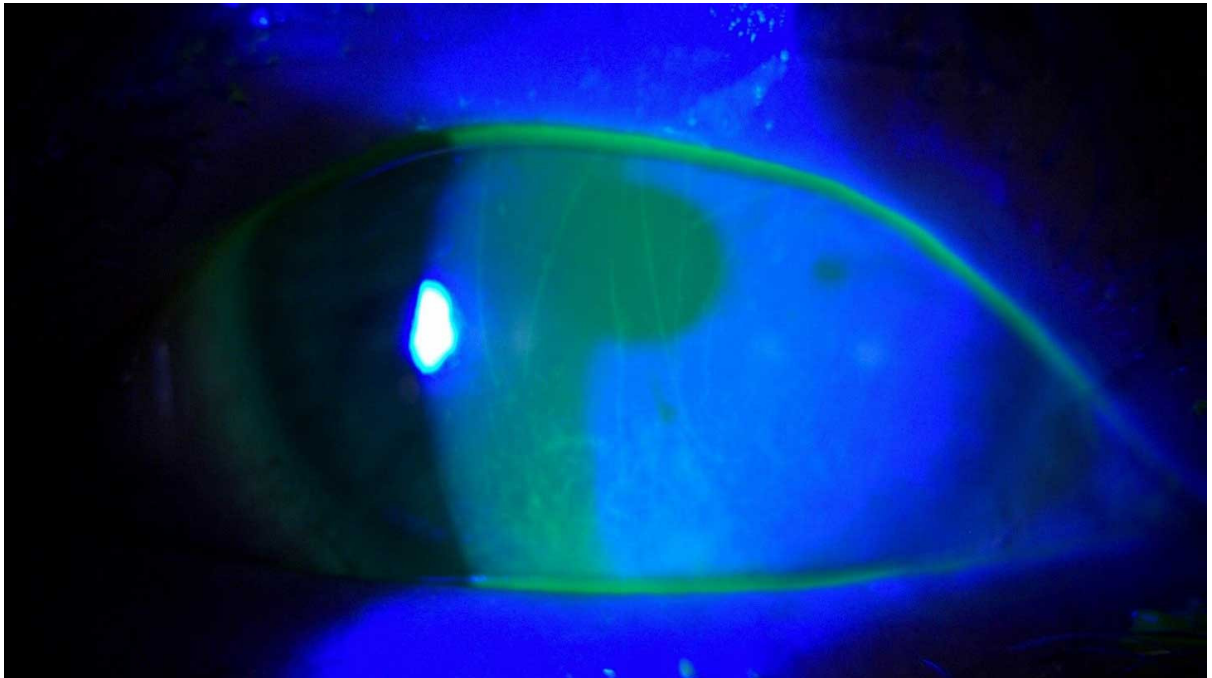

Fotos bringes med patientens tilladelse





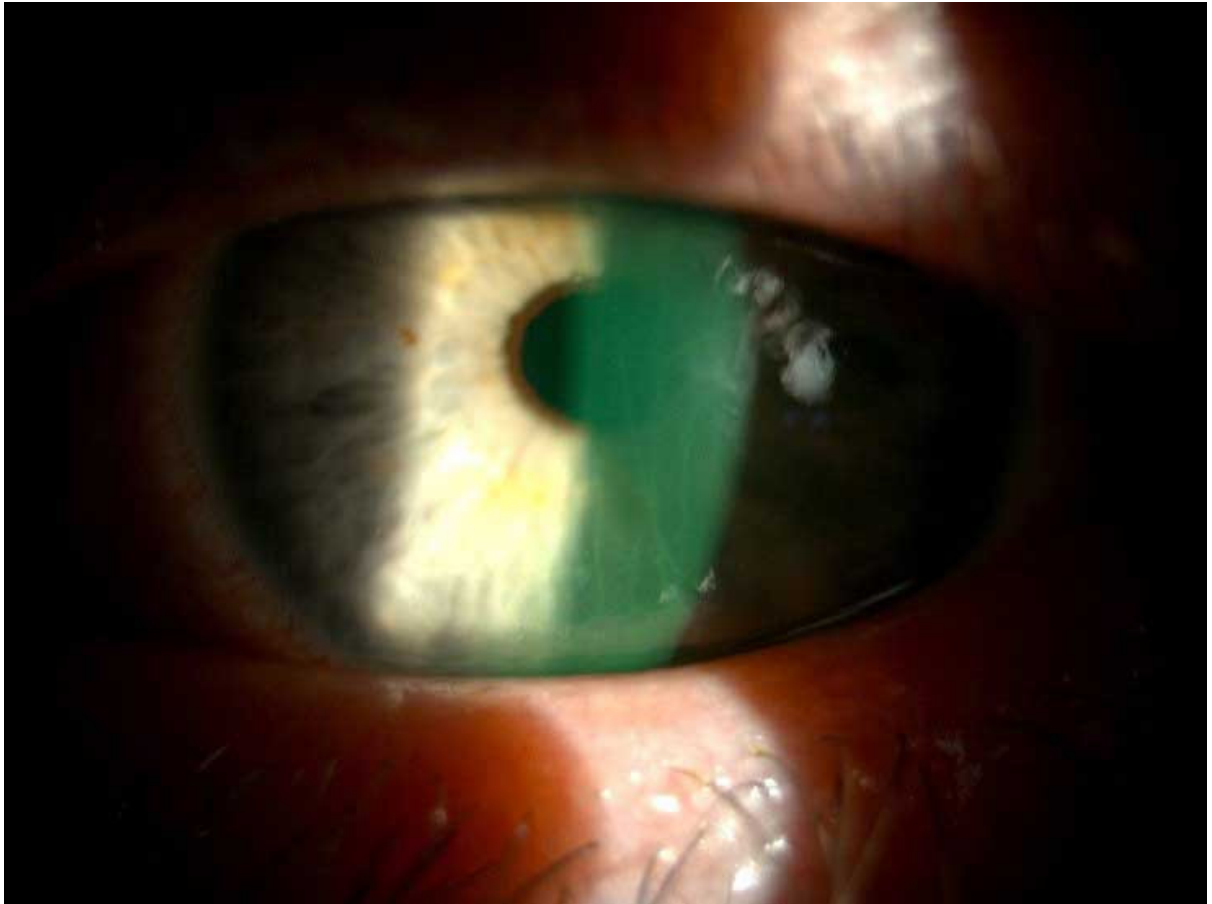

En 40-årig mand blev henvist fra Fælles Akutmodtagelse til vurdering af atypisk udseende abrasion i venstre øje. Patienten havde arbejdet med vinkelsliber dagen inden. Han vågnede om morgenen med kraftige smerter og synssløring i venstre øje. Han var lysfølsom, og øjet løb i vand.

Ved objektiv undersøgelse sås fluoresceinfarvbare, vertikale, lineære epiteldefekter, der fremstod mere uregelmæssige i nedre tredjedel af cornea. Ved øjenlågs vending gjordes fund af mikroskopisk metalfragment lateralt under øvre øjenlåg. Fremmedlegemet blev fjernet med vatpind, og patienten blev opstartet i forebyggende behandling med chloramphenicolsalve fire gange dagligt i fem dage.

Ved anamnestisk mistanke om et fremmedlegeme og ved fund af længdegående, stribetformet korneal abrasion skal det overvejes, om fremmedlegemet kan sidde under øjenlåget og ved blinken forårsage vertikale epiteldefekter på hornhindens overflade. Derfor bør der også gøres øjenlågs vending ved objektiv undersøgelse af korneal abrasion.

Korrespondance. Nita Nishanthiny Ganeshavel. E-mail: Nisha202@hotmail.com

Antaget 27. juni 2025

Publiceret på ugeskriftet.dk 29. september 2025

Interessekonflikter ingen. Forfatteren har indsendt ICMJE Form for Disclosure of Potential Conflicts of Interest. Denne er tilgængelig sammen med artiklen på ugeskriftet.dk

Artikelreference Ugeskr Læger 2025;187:V73050

doi 10.61409/V73050

Open Access under Creative Commons License [CC BY-NC-ND 4.0](https://creativecommons.org/licenses/by-nc-nd/4.0/)

SUPPLERENDE REFERENCER

1. American Academy of Ophthalmology. Basic and clinical science course, section 8: External disease and cornea. American Academy of Ophthalmology, 2025
2. Salmon JF. Kanski's clinical ophthalmology. A systematic approach. 9th ed. Elsevier, 2019