

Ugens Billede

Aquagenic wrinkling of the palms

Nicola Strandgaard Bacchiega¹ & Anette Bygum²

1) Almen praksis, Region Midtjylland, 2) Hudklinikken, Kolding

Ugeskr Læger 2024;187:V73059. doi: 10.61409/V73059

En 26-årig kvinde blev henvist til teledermatologisk konsultation grundet udslæt i håndflader ved vandeeksponering. Efter få minutters badning og opvask oplevede hun svampede forandringer, som kunne ledsages af lidt ømhed og dysæstesi. Objektivt fandtes hvidlig macereret hud i håndflade, og der blev foreslået diagnosen aquagenic wrinkling of the palms samt påpeget association med cystisk fibrose [1, 2].

Hun blev henvist til genetisk rådgivning, og screening af cystic fibrosis transmembrane conductance regulator (CFTR)-genet viste, at hun var compound-heterozygot for to forskellige varianter (F508del og F1052V). Hun havde siden tidlig barnealder haft tendens til luftvejsinfektioner og hyppigt behov for antibiotika. Hun blev henvist til Center for Cystisk Fibrose og blev desuden informeret om mulighed for anlægssbærerscreening af evt. fremtidig partner ved graviditetsønske samt udredningstilbud til relevante familiemedlemmer.

Aquagenic wrinkling of the palms kan være markør for cystisk fibrose. Siden 2016 er nyfødte i Danmark blevet screenet for tilstanden. Idet sensitiviteten ikke er 100%, og der er mange ikkescreenede børn og voksne, bør man være opmærksom på dette fænomen.



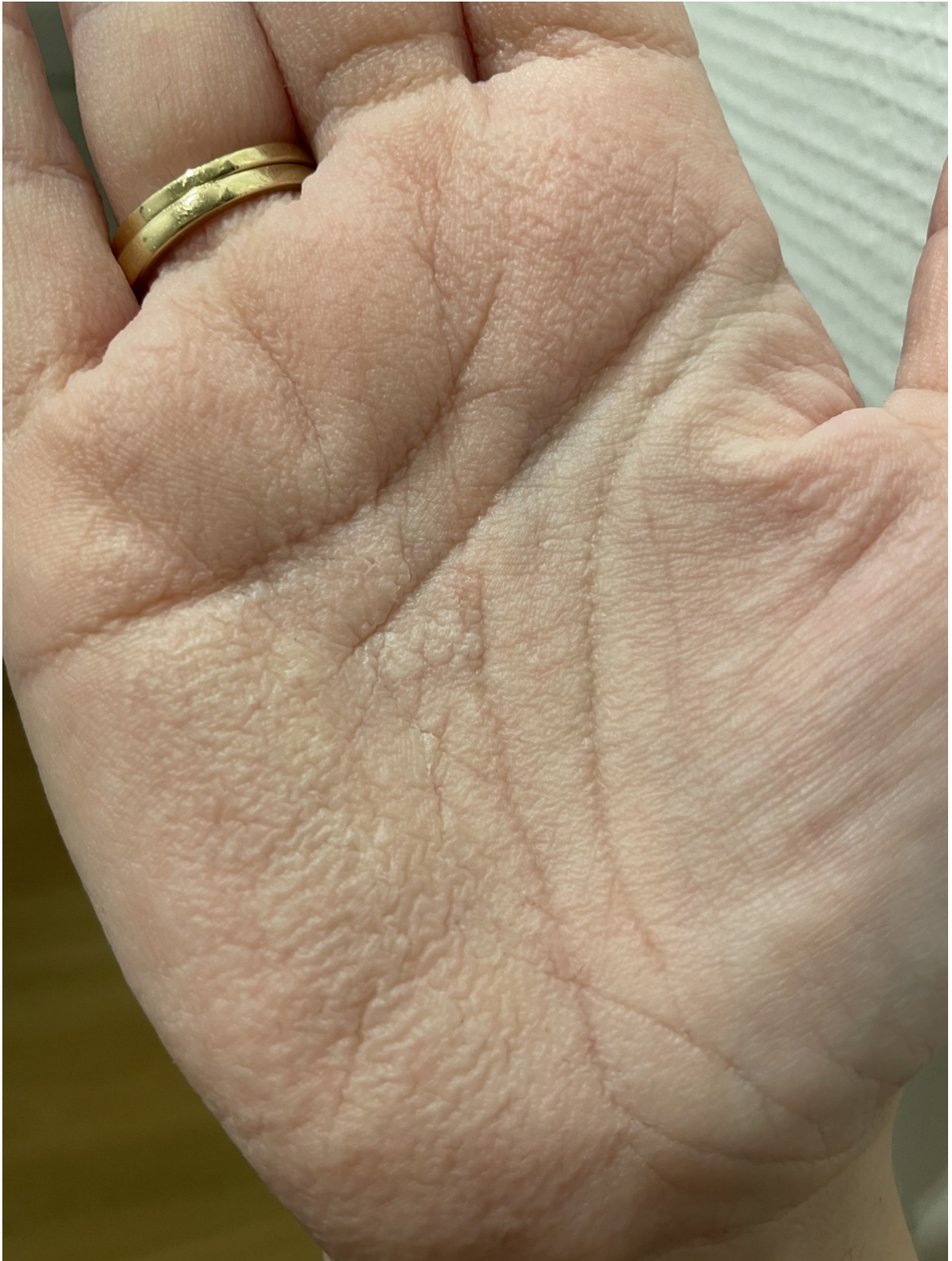

Foto bringes med patientens tilladelse.

Korrespondance. *Nicola Strandgaard Bacchiega.* E-mail: nicolastrandgaard@gmail.com

Antaget 12. august 2025

Publiceret på ugeskriftet.dk 17. november 2025

Interessekonflikter ingen. Begge forfattere har indsendt ICMJE Form for Disclosure of Potential Conflicts of Interest. Disse er tilgængelige sammen med artiklen på ugeskriftet.dk

Artikelreference Ugeskr Læger 2025;187:V73059

doi 10.61409/V73059

Open Access under Creative Commons License [CC BY-NC-ND 4.0](#)

REFERENCER

1. Frølund AS, Graversen L, Pallesen KAU, Sommerlund M. Aquagenic wrinkling of the palms er en sjælden hudlidelse associeret til cystisk fibrose. Ugeskr Læger. 2021;183:V12200978
2. Kaiser H, Brustad N, Pressler T, Bygum A. Aquagenic wrinkling of the palms in patients with cystic fibrosis. Br J Dermatol. 2018;179(2):494-495. <https://doi.org/10.1111/bjd.16448>