

Ugens Billede

Acrodermatitis chronica atrophicans

Jakob Lillemoen Drivenes & Kåre Steinar Tveit

Hudafdelingen, Haukeland universitetssjukehus, Norge

Ugeskr Læger 2025;187:V73069. doi: 10.61409/V73069



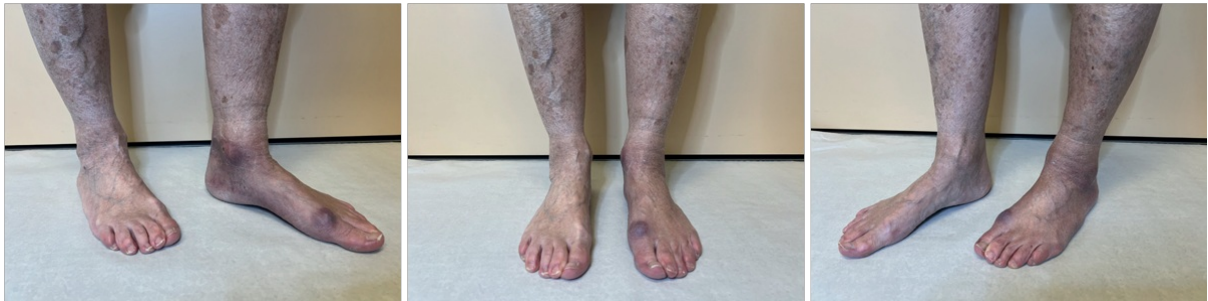

Fotos bringes med patientens tilladelse.

En 76-årig kvinde blev henvist til dermatologisk vurdering med tre års varende smerter og hævelse i venstre ben. Hun var tidligere udredt af en ortopæd og en neurolog samt have fået udført MR-skanning af benet og neurografi uden sikre tegn på perifer neuropati. Det seneste år havde tiltagende hævelse medført, at hun måtte bruge forskellige skostørrelser. Ved undersøgelse sås rødviolert misfarvning med hudatrofi, hævelse og induration over venstre ankel og fod. En serologisk test viste isoleret forhøjet IgG for *Borrelia burgdorferi*, og en PCR-undersøgelse af hudbiopsi bekræftede *B. burgdorferi*-DNA. Acrodermatitis chronica atrophicans (ACA), en sen kutan manifestation af borreliose, blev diagnosticeret, og behandling med doxycyclin 100 mg $\times$ 2 i tre uger medførte symptombedring. ACA er sjælden og overses let, især hos ældre [1]. Tilstanden ses hyppigere hos kvinder og debuterer tit med rødviolert misfarvning og hævelse på ekstensorsider af ekstremiteter – typisk fødder eller hænder – efterfulgt af fibrose og hudatrofi. Ledsagende hydrops i knæ eller ankel forekommer ikke sjældent [2]. ACA bør overvejes ved kronisk hævelse, hudforandringer og neuropatiske symptomer. Tidlig diagnose og behandling kan forhindre irreversible vævsskader.

Korrespondance Jakob Lillemoen Drivenes. E-mail: jakobdrivenes@hotmail.com**Antaget** 12. september 2025**Publiceret på ugeskriftet.dk** 5. januar 2026**Interessekonflikter** ingen. Alle forfattere har indsendt ICMJE Form for Disclosure of Potential Conflicts of Interest. Disse er tilgængelige sammen med artiklen på ugeskriftet.dk**Artikelreference** Ugeskr Læger 2025;187:V73069

doi 10.61409/V73069

Open Access under Creative Commons License [CC BY-NC-ND 4.0](https://creativecommons.org/licenses/by-nc-nd/4.0/)

REFERENCER

1. Høiberg HK, Solheim AM, Noraas S, Lorentzen ÅR. Acrodermatitis chronica atrophicans in prolonged borrelia infection. Tidsskr Nor Laegeforen. 2021;141(16). <https://doi.org/10.4045/tidsskr.21.0201>
2. Scott JD. Presentation of acrodermatitis chronica atrophicans rashes on Lyme disease patients in Canada. Healthcare (Basel). 2020;8(2):157. <https://doi.org/10.3390/healthcare8020157>