

Ugens Billede

Akut postrenalt nyresvigt med bilateral urostase forårsaget af stort fækulom

Mads Kjeldsen & Luit Penninga

Mave- og Tarmkirurgisk Afdeling Aalborg Universitetshospital

Ugeskr Læger 2026;188:V73078. doi: 10.61409/V73078



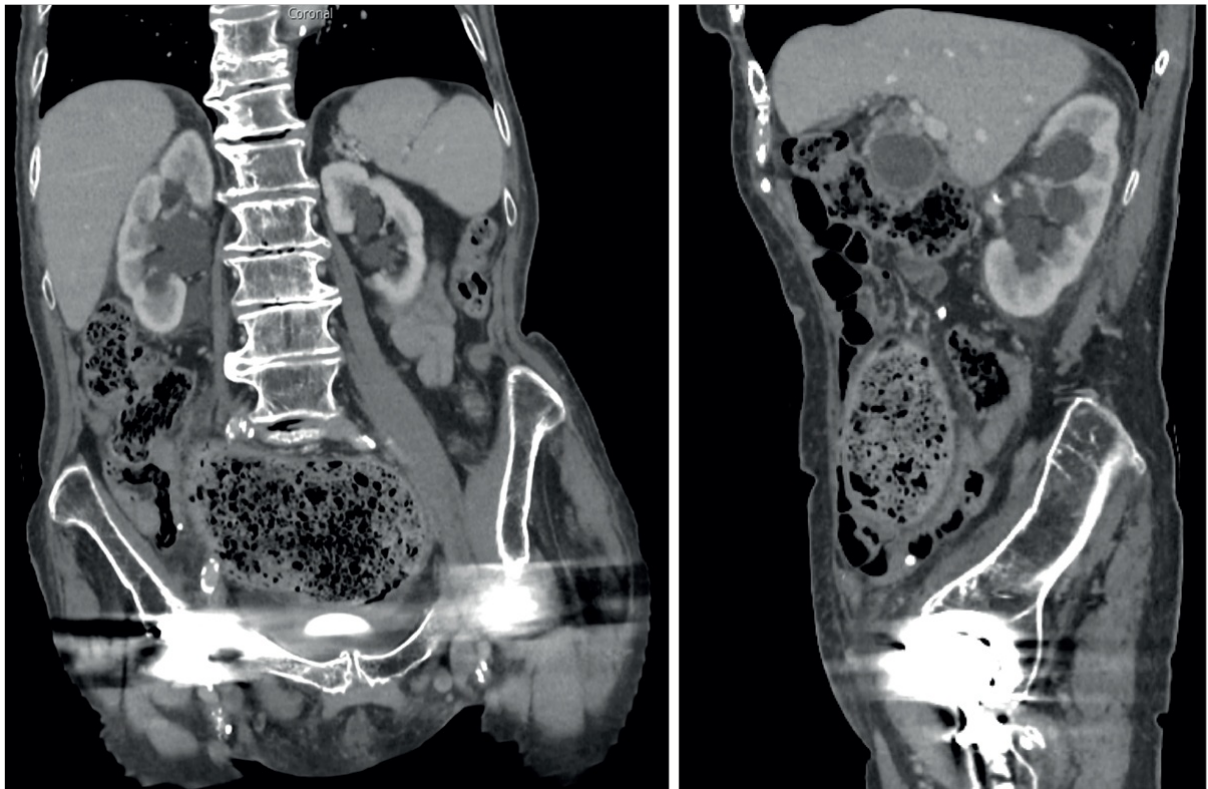

Fotos bringes med patientens tilladelse.

Et fækulom er en stor mængde sammenpresset afføring i endetarm og distale colon. Ætiologien bag fækulomer er multifaktoriel og kan skyldes immobilisering, obstruktion, medicinforbrug og dyssynergi. [1] Sjældent findes et entydigt klinisk billede [2].

Denne patient, en ældre kvinde, blev henvist grundet mistanke om inkarceration af et venstresidigt ingvinalhernie. Ved objektiv undersøgelse fandtes patientens vanlige ingvinalhernie blødt og reponibelt, men der palperedes en hård, øm udfyldning suprapubisk. Patienten ville ikke medvirke til rektaleksploration. Der blev foretaget CT af abdomen med fund af et fækulom på 11 × 10 cm beliggende i rectum og colon sigmoideum. Fækulomet afklemte blæren mod bugvæggen og medførte bilateral urostase.

Patienten blev behandlet med digital udrensning, sigmoideoskopi med skylning samt anlæggelse af olieklisma proksimalt for fækulomet. Patienten responderede tilfredsstillende, fik gang i maven og nyresvigtet bedredes.

Denne sygehistorie illustrerer, at svær obstipation kan medføre nyresvigt og vandladningsgener. Andre komplikationer til fækulomer er tarmobstruktion og perforation, som specielt i den ældre population har en høj risiko for mortalitet [3].

Korrespondance Mads Kjeldsen. E-mail: mads.kjeldsen@rn.dk

Antaget 23. oktober 2025

Publiceret på ugeskriftet.dk 16. februar 2026

Interessekonflikter ingen. Begge forfattere har indsendt ICMJE Form for Disclosure of Potential Conflicts of Interest. Disse er tilgængelige sammen med artiklen på ugeskriftet.dk

Artikelreference Ugeskr Læger 2026;188:V73078

doi 10.61409/V73078

Open Access under Creative Commons License [CC BY-NC-ND 4.0](https://creativecommons.org/licenses/by-nc-nd/4.0/)

REFERENCER

1. Setya A, Mathew G, Cagir B. Fecal Impaction. I: StatPearls. Treasure Island (FL). StatPearls Publishing, 2025. <https://www.ncbi.nlm.nih.gov/books/NBK448094>
2. Ahmad Y, Siddiqui U, Ahmed A, et al. Fecaloma causing small bowel obstruction in the absence of risk factors: a case report. J Med Case Reports. 2025;19(1):48. <https://doi.org/10.1186/s13256-025-05039-y>
3. Falcón BS, Barceló López MB, Muñoz BM, et al. Fecal impaction: a systematic review of its medical complications. BMC Geriatr. 2016;16:4. <https://doi.org/10.1186/s12877-015-0162-5>