

Ugens Billede

Første beskrevne tilfælde af kutan larva migrans erhvervet i Danmark

Hans Jacob Ebbesen & Rasmus Gregersen Mottlau

Akutafdelingen, Københavns Universitetshospital, Bispebjerg og Frederiksberg Hospital

Ugeskr Læger 2026;188:V73082. doi: 10.61409/V73082

En 30-årig kvinde præsenterede sig med et langsomt udviklende kløende udslæt under højre fod. Ved debut halvanden måned forinden var udslættet to røde prikker, der over tid udviklede sig med en snoet rød linje. Patienten havde en måned inden symptomdebut trådt i ekstremiteter fra hund eller ræv med bare fødder. Ingen udlandsrejser.

Lægevagten opstartede efter drøftelse med infektionsmedicinsk bagvagt behandling med mebendazol på mistanke om kutan larva migrans. Grundet manglende effekt efter 11 dage blev patienten tilset i infektionsmedicinsk ambulatorie, hvor mistanken fastholdtes. Behandlingen skiftedes til ivermectin 12 mg som engangsdosis med god effekt og remission af symptomerne efter syv dage.

Kutan larva migrans er en hyppig zoonose i tropiske og subtropiske områder, men er i litteraturen kun beskrevet som importeret infektion i Danmark [1]. Primær smitte er beskrevet i andre europæiske lande [2-4]. Diagnosen er klinisk. Infektionen opstår ved direkte kontakt med dyreekskremiter eller kontamineret materiale og giver et kløende, serpiginøst erytem forårsaget af migrerende hageormlarver i epidermis [5].



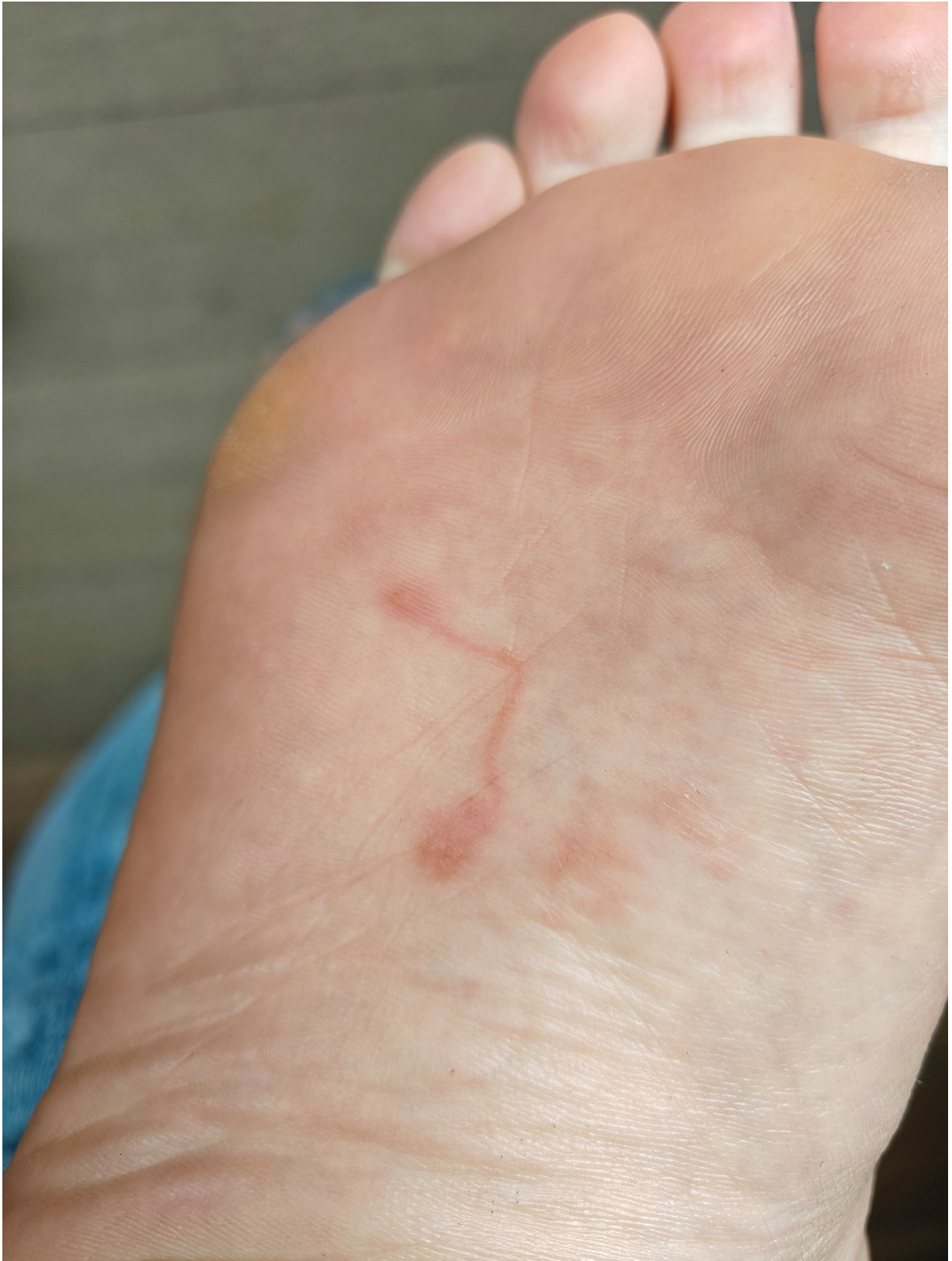

Foto bringes med patientens tilladelse.

Korrespondance *Hans Jacob Ebbesen*. E-mail: hans.jacob.ebbesen.01@regionh.dk

Antaget 8. december 2025

Publiceret på ugeskriftet.dk 23. februar 2026

Interessekonflikter ingen. Begge forfattere har indsendt ICMJE Form for Disclosure of Potential Conflicts of Interest. Disse er tilgængelige sammen med artiklen på ugeskriftet.dk.

Referencer findes i artiklen publiceret på ugeskriftet.dk

Artikelreference Ugeskr Læger 2026;188:V73082

doi 10.61409/V73082

Open Access under Creative Commons License [CC BY-NC-ND 4.0](#)

REFERENCER

1. Fabiansen C, Jakobsen ML, Thybo S. Kutan larva migrans: en differentialdiagnose efter rejse. Ugeskr Læger. 2016 Jan 11;178:V66468. <https://ugeskriftet.dk/videnskab/kutan-larva-migrans-en-differentialdiagnose-efter-rejse>
2. Blaizot R, Goiset A, Caumes E, et al. Cutaneous larva migrans: A case in Bordeaux, France and a systematic review of locally acquired cases in Europe. Eur J Dermatol. 2017;27(4):426-429. <https://doi.org/10.1684/ejd.2017.3043>
3. Paget S, Fernandez C, Zaheri S. Cutaneous larva migrans: An unusual souvenir from a Scottish holiday. Clin Exp Dermatol. 2022;47(3):593-594. <https://doi.org/10.1111/ced.14996>
4. Kienast A, Bialek R, Hoeger PH. Cutaneous larva migrans in northern Germany. Eur J Pediatr. 2007;166(11):1183-5. <https://doi.org/10.1007/s00431-006-0364-0>
5. Palaniappan V, Gopinath H, Karthikeyan K. Cutaneous larva migrans. Clin Exp Dermatol. 2025;11af375. <https://doi.org/10.1093/ced/11af375>
- 6.
7. Foto bringes med patientens tilladelse.