

Ugens Billede

Bulløs scabies

Jakob Lillemoen Drivenes & Kåre Steinar Tveit

Hudafdelingen, Haukeland universitetssjukehus, Bergen, Norge

Ugeskr Læger 2026;188:V74007. doi: 10.61409/V74007



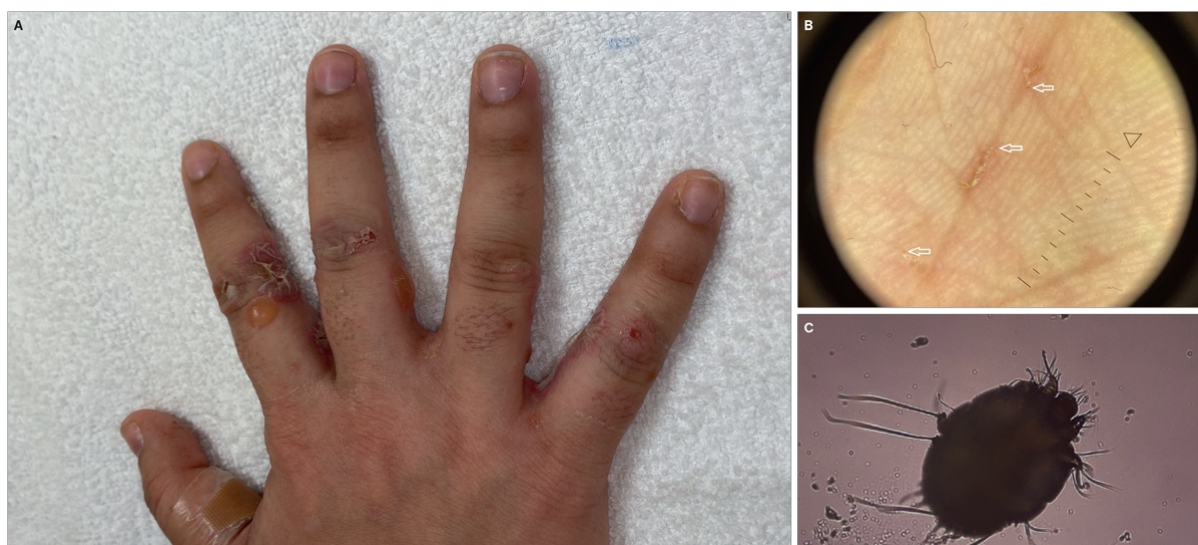

Fotos bringes med patientens tilladelse.

En 20-årig kvinde blev henvist subakut til hudafdeling efter udvikling af bullae på ekstremiteterne over få dage samt generaliseret kløe gennem to måneder. Ved en klinisk undersøgelse sås multiple spændte og delvist rupturerede bullae på fingre (A) og håndflader samt midegange på hænder og håndled (B) med synligt »deltategn« (hvide pile). En mikroskopisk undersøgelse påviste levende *Sarcoptes scabiei* (C), hvilket bekræftede diagnosen bulløs scabies.

Bulløs scabies er en sjælden variant af scabies. Patogenesen er ikke fuldt afklaret, men tilstanden menes at skyldes en udtalt hypersensitivitetsreaktion mod mideantigener, eventuelt med sekundær immunreaktivitet på basalmembranniveau [1-3]. Klinisk kan bulløs scabies ligne bulløs pemfigoid, dyshidrotisk eksem eller friktionsudløste bullae, hvilket kan vanskeliggøre diagnosen, specielt hos ældre patienter.

Patienten responderede på scabiesbehandling med tablet ivermectin og topikal disulfiram-benzylbenzoat-liniment.

Korrespondance Jakob Lillemoen Drivenes. E-mail: jakobdrivenes@hotmail.com

Antaget 13. marts 2026

Publiceret på ugeskriftet.dk 4. maj 2026

Interessekonflikter ingen. Alle forfattere har indsendt ICMJE Form for Disclosure of Potential Conflicts of Interest. Disse er

tilgængelige sammen med artiklen på ugeskriftet.dk

Referencer findes i artiklen publiceret på ugeskriftet.dk

Artikelreference Ugeskr Læger 2026;188:V74007

doi 10.61409/V74007

Open Access under Creative Commons License [CC BY-NC-ND 4.0](https://creativecommons.org/licenses/by-nc-nd/4.0/)

REFERENCER

1. Maan MA, Maan MSA, Sohail AMAH, Arif M. Bullous scabies: a case report and review of the literature. BMC Res Notes. 2015;8:254. <https://doi.org/10.1186/s13104-015-1146-4>
2. Cohen PR. Scabies masquerading as bullous pemphigoid: scabies surrepticius. Clin Cosmet Investig Dermatol. 2017;10:317-324. <https://doi.org/10.2147/CCID.S145494>
3. Chen MC, Luo DQ. Bullous scabies failing to respond to glucocorticoids, immunoglobulin, and cyclophosphamide. Int J Dermatol. 2014;53(4):e265-6. <https://doi.org/10.1111/ijd.12315>