

Månedens billede



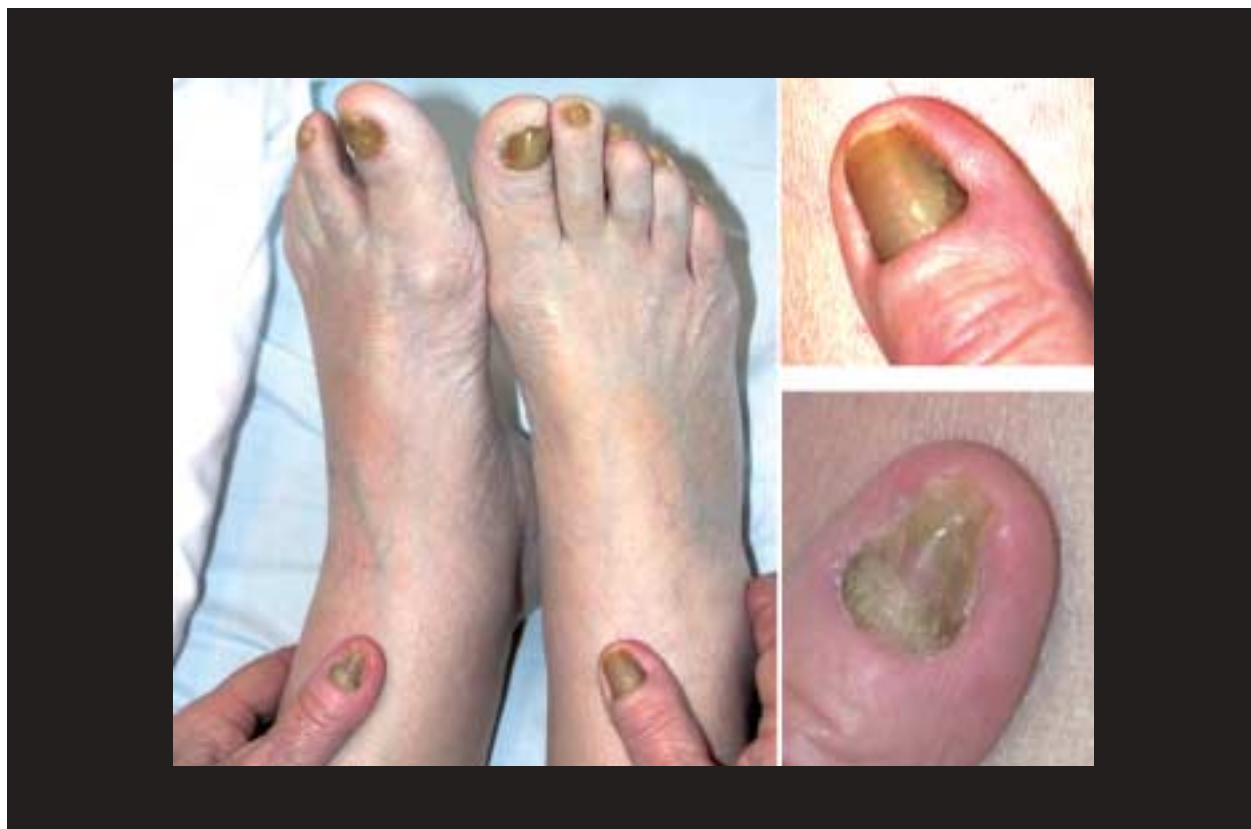

De gule negles syndrom (*yellow nail-syndrom*) [1] er karakteristisk ved: 1) ophør af neglevækst, 2) gullig misfarvning af neglene, 3) fravær af cuticula, 4) buet og fortykket negl og 5) involvering af stort set alle negle. Tilstanden kan være associeret med pulmonale gener, herunder specielt idiopatisk bilateral pleuraekssudat, som nødvendiggør pleurodese eller ventilanlæggelse [2]. Man kender ikke årsagen til tilstanden, som er en eksklusionsdiagnose.

Neglene på billedet stammer fra en 77-årig kvinde, der havde metforminbehandlet type 2-diabetes, men ellers var tidligere rask. Hun blev indlagt med udtalt åndenød og bilateralt pleuraekssudat. Hun havde fået to tre måneder lange ketoconazol-kure for formodet neglesvamp uden effekt. Sænkingsreaktion var 48, fibrinogen var $17 \mu\text{mol/l}$ (5-13) og blod-sukre let forhøjede. Ekkokardiografi (transtorakal og trans-øsofageal) viste normal uddrivningsfraktion, ganske let pulmonal hypertension og septalt atrialt aneurysme uden hæmodynamisk betydning. Der blev påbegyndt behandling med furosemid $80 \text{ mg} \times 3$ og spironolacton $50 \text{ mg} \times 1$, men det

var alligevel nødvendigt at pleuracentere ca. en gang om måneden. Efter et år fik hun højresidig talkumpleurodese og efter yderligere to år venstresidig pleurodese.

I den mellemliggende periode var hun indlagt tre gange på medicinsk afdeling for bronkopneumoni, kronisk obstruktiv lungesygdom og atrieflimren.

Efter sidste pleurodese var tilstanden stabil tre år efter første indlæggelse.

*Reservelæge Nessn M. Azawi
Overlæge Nils Funder Jørgensen
Ekkosygeplejerske Inger B. Christensen
Overlæge Flemming Davidsen
Overlæge Anders H. Siboni, e-mail: anders_siboni@hs.sja.dk
Afdelingslæge Ole Dan Jørgensen
Sygehus Sønderjylland Haderslev, Medicinsk Afdeling
Odense Universitetshospital, Thoraxkarkirurgisk Afdeling T*

Litteratur

- Holm EA, Elming H, Seibæk MB. De gule negles syndrom. Ugeskr Læger 1995;157:1665-7.
- Tanaka E, Matsumo K, Shindo T et al. Implantation of a pleurovenous shunt for massive chylothorax in a patient with yellow nail syndrome. Thorax 2005; 60:254-5.

Månedens billede redigeres af:

*Tove Agner, Margrethe Herning, Jens Otto Lund,
Margit Mantoni og Peter Skinboi.*