

Månedens billede



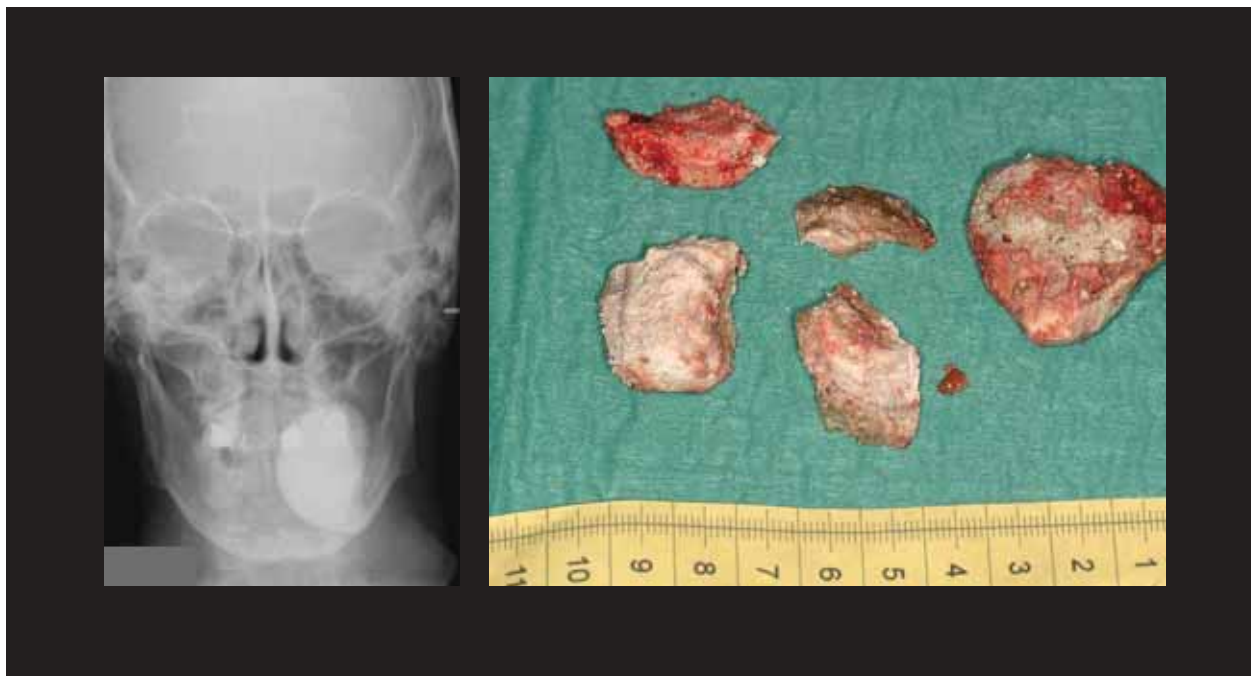

En 57-årig mand, der havde haft årlige infektioner i mundbunden siden 14-års-alderen, blev behandlet ved egen læge med antibiotika og analgetika. Han henvendte sig akut til en tandlæge med voldsom hævelse og ømhed i mundbund og underkæbe. Der var mistanke om tumor i mundbund med nekrose og destruktion, og patienten blev primært henvist til en kæbekirurgisk afdeling. Patienten blev på mistanke om mundbundscancer eksploreret i generel anæstesi. Peroperativt fandt man i udførselsgangen fra glandula submandibularis sin. (ductus Whartoni) en 5 × 3 cm slyststen, der kunne flækkes og herefter ekstraheres efterfulgt af pusflåd.

Trods behandling med cefuroxim intravenøst, fik patienten

tre dage postoperativt en stor absces på halsen. Efter incision og drænage bedredes han og kunne udskrives til ambulant kontrol og evt. eksstirpation af kirtlen i rolig fase.

Forløbet adskiller sig fra det sædvanlige forløb ved den langvarige anamese med symptomer i mere end 40 år samt den monstrøst store slyststen, der blev mistolket som malignitet pga. infektion, foetor, induration og nekrose.

Læge Anders Rørbæk Madsen

E-mail: Arm@dadlnet.dk

*1. reservelæge Vania G. Helbo Jensen & overlæge John Jakobsen
Odense Universitetshospital, Øre-, næse- og halsafdelingen*

Månedens billede redigeres af:

*Tove Agner, Margrethe Herning, Jens Otto Lund,
Margit Mantoni og Peter Skinbøj.*