Månedens billede



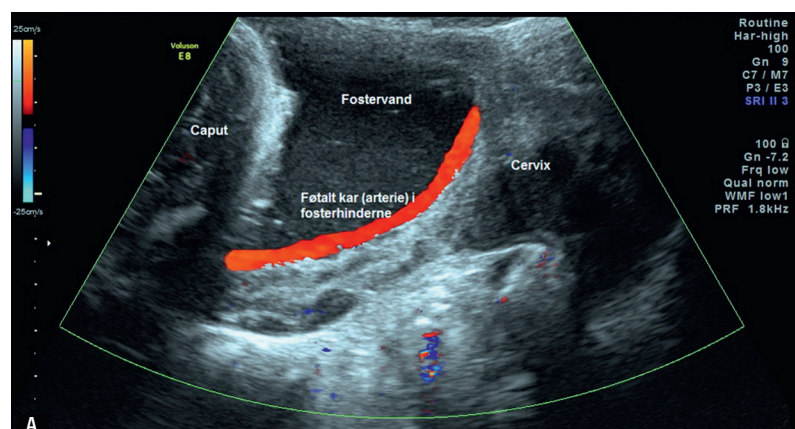

Vaginal ultralydskanning med brug af farve-Doppler viser føtale blodkar i hinderne tæt på orificium.



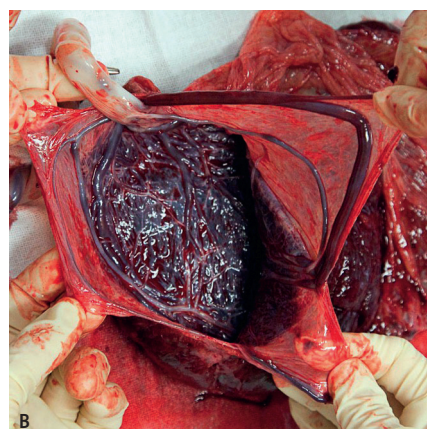

Placenta med velamentøs insertion af navlesnoren og flere horisontalt forløbende føtale blodkar i fosterhinden (Foto: Susanne Østergaard).

En 36-årig nullipara, gravid 33 uger + 5 dage kom til kontrol af placentas beliggenhed, idet man ved skanning i 20. uge havde fundet, at placenta dækkede orificium internum. Ved en ultralydskanning sås et normalvægtigt barn i hovedstilling. Placenta lå på bagvæggen, 22 mm fra orificium. Navlesnoren var velamentøst insereret, og der fandtes flere kar i hinderne tæt på orificium (A).

På baggrund af dette blev der foretaget elektivt sectio ved 36 uger + 0 dage. Barnet vejede 2.640 g og fik apgarscore 10/1 og 10/5. Ved undersøgelse af placenta og fosterhinder fandt man en velamentøs insereret navlesnor og føtale blodkar i hinderne over cervix, hvilket er foreneligt med vasa prævia (B).

KONKLUSION

Vasa prævia er en sjælden tilstand (1:2.500 fødsler), hvor føtale blodkar løber i hinderne over cervix. Prænatal diagnose er af største betydning, idet den perinatale mortalitet i udiagnosticerede tilfælde er rapporteret til at være 56%, mens overlevelsen er 97%, hvis diagnosen stilles prænatalt [1]. Diagnosen stilles

ved ultralydskanning med farve-Doppler [2]. Forliggende placenta i andet trimester, velamentøs insertion af navlesnoren, biplacentae, in vitro-fertilisering og flerfoldsgraviditet disponerer til vasa prævia [3], hvorfor der bør udvises særlig opmærksomhed ved disse graviditeter.

Lone Nikoline Nørgaard

E-mail: lonenoergaard@dadlnet.dk

Ultralydklinikken, Hvidovre Hospital

Jeannet Lauenborg

Obstetrisk Afdeling, Hvidovre Hospital

TAKSIGELSE: Fotograf Susanne Østergaard takkes for Figur B.

LITTERATUR

1. Oyelese Y, Catanzarite V, Prefumu F et al. Vasa previa: the impact of prenatal diagnosis on outcomes. *Obstet Gynecol* 2004;103:937-42.
2. Hasegawa J, Farina A, Nakamura M et al. Analysis of the ultrasonographic findings predictive of vasa previa. *Prenat Diagn* 2010;30:1121-5.
3. Oyelese Y, Smulian J. Placenta previa, placenta accreta and vasa previa. *Obstet Gynecol* 2006;107:927-41.

MÅNEDENS BILLEDE

redigeres af:
Tove Agner,
Margrethe Herning,
Jens Otto Lund og
Peter Skinhøj