

Månedens billede



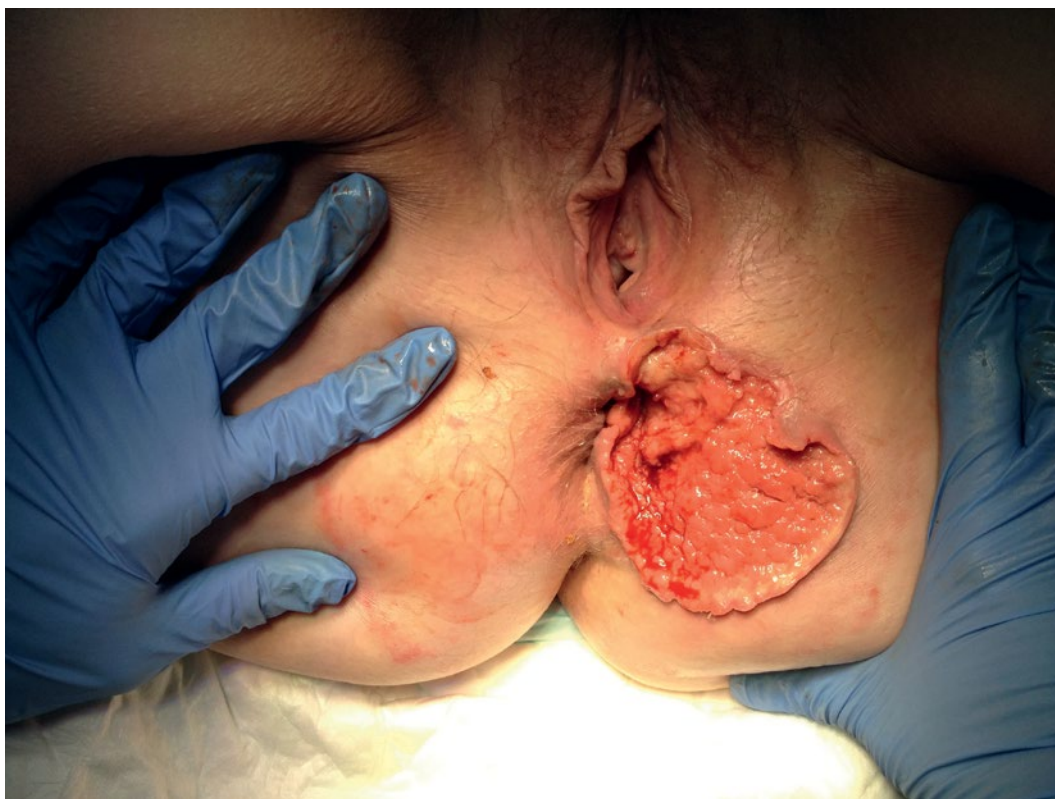

En 56-årig kvinde blev henvist med en kraterformet læsion, som udgik fra anus, i huden på venstre nates. Ifølge patientens udsagn havde hun haft anale og perianale smerter i ca. tre måneder forud for indlæggelsen. Udredningen bestod af bioptering fra læsionen, CT af thorax og abdomen samt MR-skanning af rectum. Den histologiske diagnose var planocellulært karcinom. Ved CT blev der påvist en metastase i venstre lunges underlap. Patienten blev henvist til onkologisk regi, hvor udredningen blev suppleret med PET-CT og ultralydskanning af anus. Stadiet blev klassificeret som T3 N0 M1. Patienten responderede godt på stråleterapi, og lungemetastasen blev fjernet radikalt ved torakoskopisk resektion.

Analancer er en sjælden lidelse og udgør 1,5-2% af alle cancere i den nedre gastrointestinale tractus [1]. Lidelsen er kraftigt associeret med humant papillomvirus og hiv, og analt samleje og mange sexpartnere er kendte risikofaktorer [2]. Behandlingen består af ståle- og kemoterapi og er primært rettet mod at opnå lokal kontrol over læsionen samt bevare anal-

funktionen [3]. Femårsoverlevelsen for en patient med planocellulært karcinom i stadie M \geq 1 er ca. 21% [4]. De primære symptomer er analblødning samt smerter i analregionen, og diagnosen bør have sig i mente ved undersøgelse af patienter med disse gener [5].

Mikkel Arnoldi Holm,

e-mail: mikkela.holm@gmail.com

Organcenteret, Organkirurgisk Klinik, Sygehus Sønderjylland, 6200 Aabenraa.

INTERESSEKONFLIKTER: Forfatterens ICMJE-formular er tilgængelig sammen med artiklen på Ugeskriftet.dk

LITTERATUR

1. Corti M, Villafañe MF, Marona E et al. Anal squamous carcinoma: a new AIDS-defining cancer? *Rev Inst Med Trop Sao Paulo* 2012;54:345-8.
2. Cornall AM, Roberts J, Garland SM et al. Anal and perianal squamous carcinomas and high-grade intraepithelial lesions exclusively associated with "low-risk" HPV genotypes 6 and 11. *Int J Cancer* 2013;133:2253-8.
3. Glynne-Jones R, Renehan A. Current treatment of anal squamous cell carcinoma. *Haematol Oncol Clin North Am* 2012;26:1315-50.
4. Myerson RJ, Karnell LH, Menck HR. The National Cancer Data Base report on carcinoma of the anus. *Cancer* 1997;80:805-15.
5. Uronis HE, Bendell JC. Anal cancer: an overview. *Oncologist* 2007;12:524-34.

MÅNEDENS BILLEDE

redigeres af:

Tove Agner,

Margrethe Herning,

Jens Otto Lund,

Peter Skinhøj og

Karen Lisbeth Bay Dirksen

Ugeskr Læger

2014;176:V65017