

Strawberry gums



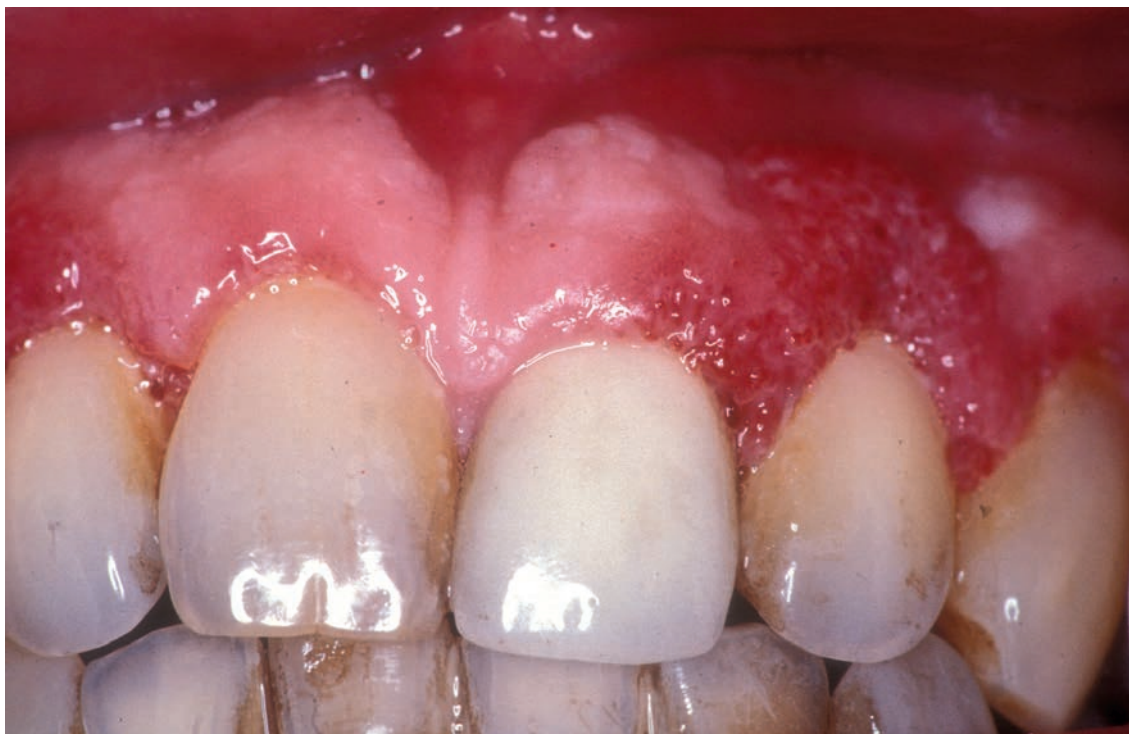

En 59-årig tidligere rask mand blev henvist til sygehuset pga. smertefuld tandkødshævelse og blødning gennem seks uger. Der blev påvist multiple hyperæmiske, vulnerable læsioner med et jordbærgagtigt udseende i gingiva. Perifer hæmatologisk undersøgelse, måling af S-kreatininniveau, urinstiks, mikroskopi, røntgenoptagelse af thorax samt CT af bihuler og thorax viste normale forhold. Ved biopsi blev der fundet massiv granulocytinfiltration, let eosinofili, enkelte kæmpeceller og udtalt erythrocytekstravasation. Der var ingen åbenlys vaskulitis eller granulomer. Test for antineutrofile cytoplasmiskeantistoffer, ANCA (proteinase 3), var positiv: 81-148 E/l, hvorpå diagnosen *limited* Wegeners granulomatose (WG)/granulomatose med polyangiitis (GPA) blev stillet. Læsionerne heledes hurtigt ved behandling med prednisolon 15 mg dagligt. I det følgende tiår fik han trods immunsuppressiv behandling nye GPA-organmanifestationer, herunder episkleritis, pansinuitis, sekretorisk otitis, lungeinfiltrater, nekrotiserende kutan vaskulitis og fingergangræner. Betegnelsen *limited* WG/GPA har karakter af et oxymoron, fordi

sygdommen oftest progredierer til klassisk generaliseret GPA. *Strawberry gum* er en letgenkendelig signatur for aktiv GPA, som bør føre til udredning for subklinisk involvering af andre målorganer, især nyrer, og tidlig immunmodulerende behandling.

Hodan Farah Issa

E-mail: hodanissa@gmail.com

Radiologisk Afdeling, Sydvestjysk Sygehus, Esbjerg

Peter Junker

Reumatologisk Afdeling C, Odense Universitetshospital

INTERESSEKONFLIKTER: Forfatterens ICMJE-formularer er tilgængelige sammen med artiklen på Ugeskriftet.dk

SUPPLERENDE LITTERATUR

Falk RJ, Gross WL, Guillevin L et al. Granulomatosis with polyangiitis (Wegener's): an alternative name for Wegener's granulomatosis. *Ann Rheum Dis* 2011;70:704.

The Wegener's Granulomatosis Etanercept Trial Research Group. Limited versus severe Wegener's granulomatosis: baseline data on patients in the Wegener's Granulomatosis Etanercept Trial. *Arthritis Rheum* 2003;48:2299-309.

UGENS BILLEDE

redigeres af:

Tove Agner,

Karen-Lisbeth Bay

Dirksen

Ida Gjørup

og

Peter Hovind

Ugeskr Læger

2016;178:V67433