Mesenterielle varicer



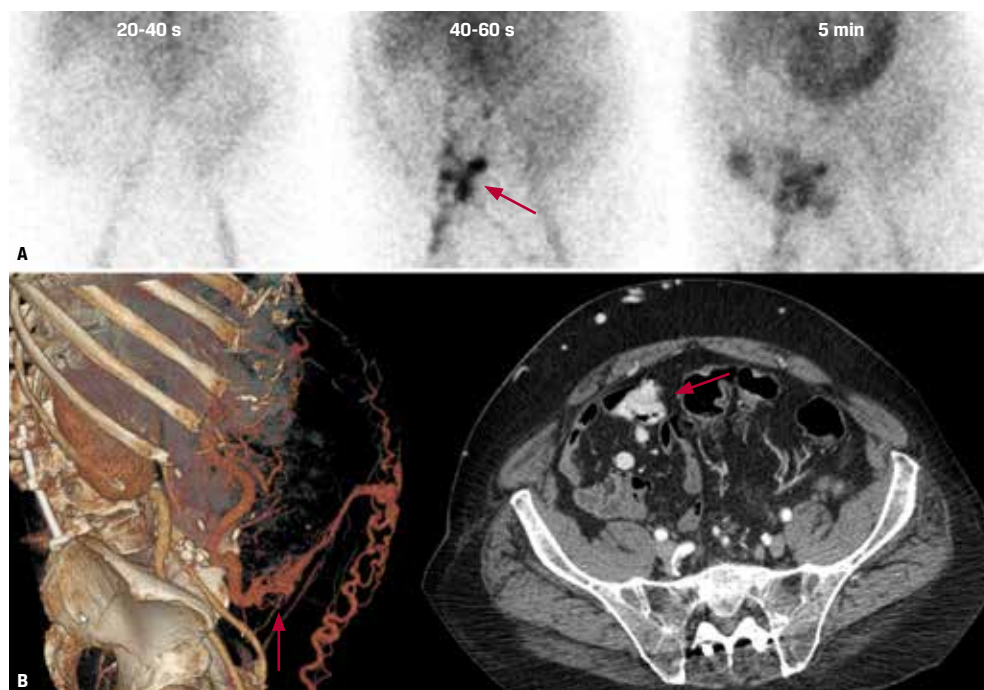

UGENS BILLEDE

redigeres af:

Tove Agner
Karen-Lisbeth Bay
Dirksen
Ida Gjørup og
Peter Hovind

Ugeskr Læger
2016;178:V67425

En 60-årig mand med alkoholisk levercirrose og øsofagusvaricer blev indlagt med blødning per rectum. B-hæmoglobinniveauet var faldende trods gentagne blodtransfusioner. Ved gastroskopi, koloskopi og CT-angiografi fandt man ikke blødningskilden. En blødningsscintigrafi afslørede blødning i nedre, højre abdomen (A, rød pil). En gennemgang af CT-angiografien viste svært dilaterede vener i tæt relation til terminale ileum i forbindelse med dilaterede umbilikale og mesenterielle kar (B, røde pile). Ved eksplorativ laparotomi med tyndtarmsresektion ca. 40 cm fra ileocækalstedet fandtes tarmen adhærent til forreste bugvæg og omgivet af varikøse vener. B-hæmoglobinniveauet var efterfølgende stabilt. En mikroskopisk undersøgelse af tyndtarmsresektatet viste store dilaterede kar i submucosa og krøs, hvilket er foreneligt med varicer.

Hos patienter med portal hypertension kan adhærens mellem tarm og abdominalvæg medføre portokavale anastomoser og mesenterielle varicer [1]. Selvom tilstanden er en sjælden årsag til hæmatokesi, bør den overvejes differentialdiagnostisk, især hos patienter, som har levercirrose og tidligere har fået foretaget abdominalkirurgi [2]. Blødningsscintigrafi er et

godt diagnostisk supplement til udredning af patienter med akut gastrointestinal blødning [3].

Tatiana Kristensen, Mattis Enggaard Jørgensen & Dan Fuglø

Billediagnostisk Afdeling,
Nordsjællands Hospital Hillerød
E-mail: dan@fuglo.com

PUBLICERET PÅ UGESKRIFTET.DK: 25. april 2016

INTERESSEKONFLIKTER: Forfatterens ICMJE-formularer er tilgængelige sammen med artiklen på Ugeskriftet.dk

LITTERATUR

1. Moncure AC, Waltman AC, Vandersalm TJ et al. Gastrointestinal hemorrhage from adhesion-related mesenteric varices. *Ann Surg* 1976;183: 24-9.
2. Tai CM, Li HM, Hung CM et al. An unusual cause of obscure gastrointestinal bleeding in a patient with cirrhosis. *Gut* 2013;62:473-4.
3. Currie GM, Kiat H, Wheat JM. Scintigraphic evaluation of acute lower gastrointestinal hemorrhage: current status and future directions. *J Clin Gastroenterol* 2011;45:92-9.