# Fækulom, en sjælden tilstand med svær forstoppelse hos en patient i kronisk hæmodialyse



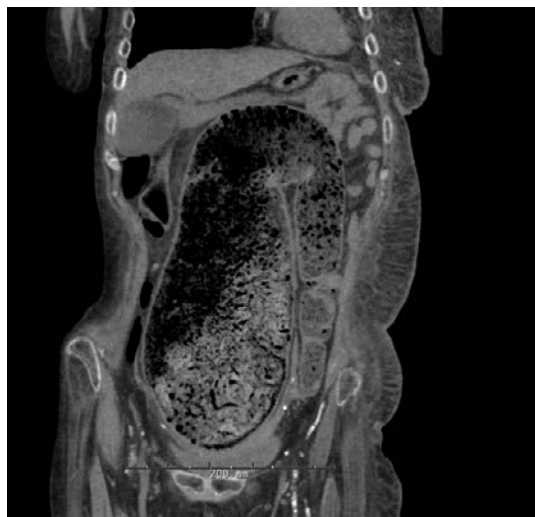

En 55-årig kvinde, der var i kronisk hæmodialyse, blev indlagt med svær obstipation gennem otte dage. En røntgenoversigt over abdomen viste, at sigmoideum elongatum var udtamponeret af fæces. Hun havde ikke tegn på ileus, og man påbegyndte konservativ behandling med klyksma på rektalsonde og laksantia via ventrikelsonde. Pga. tiltagende mavesmerter og blødning per rectum blev der foretaget en CT af abdomen, hvor der sås mønstrets koprostase i sigmoideum og rectum. Tarmlumen blev målt til 12 cm i diameter. En koloskopi viste mulig blødning, men ingen tegn på obstruerende tumor. Patienten fik fortsat konservativ behandling.

En ny CT af abdomen efter to uger viste massiv fri luft og afslørede en fistel mellem blæren og vagina. Der blev foretaget eksplorativ laparotomi, hvor man fandt perforeret sigmoidium samt abscesdannelse i det lille bækken, og patienten endte med kolostomi i venstre fossa iliaca (Hartmanns operation).

Fækulom er en sjælden tilstand med svær obstipation. Diagnosen stilles ved CT, hvor rectum og evt. den distale del af colon er dilateret og udtamponeret af fæces [1]. En alvorlig komplikation er tarmperfo-

ration [2, 3]. Sigmoidumresektion i tide kan komme på tale for at udgå sterkoral perforation med øget mortalitet og abscesdannelse til følge [4]. Tidspunktet for sigmoidumresektion er altafgørende for udfaldet, men også vanskeligt at fastsætte.

Deepti B.C.

E-mail: dr.deeptibc@gmail.com

Birgitte Godsken Tougaard

Medicinsk Afdeling, Sygehus Lillebælt,  
Fredericia Sygehus

**PUBLICERET PÅ UGESKRIFTET.DK:** 10. oktober 2016

**INTERESSEKONFLIKTER:** Forfatternes ICMJE-formularer er tilgængelige sammen med artiklen på Ugeskriftet.dk

## LITTERATUR

1. Segall H. Obstruction of large bowel due to fecaloma – successful medical treatment in two cases. *California Med* 1968;108:54-6.
2. Maull KJ, Kinning WK, Kay S. Stercoral ulceration. *Am J Surg* 1982;48:20-4.
3. Rajagopal A, Martin J. Giant fecaloma with idiopathic sigmoid megacolon: report of a case and review of the literature. *Dis Colon Rectum* 2002;45:833-5.
4. Garisto JD. Giant fecaloma in a 12-year-old-boy: a case report. *Cases J* 2009;2:127.

## UGENS BILLEDE

redigeres af:

Tove Agner

Karen-Lisbeth Bay

Dirksen

Ida Gjørup

Peter Hovind

Ugeskr Læger

2016;178:V68128