

Skorpionen i skoen



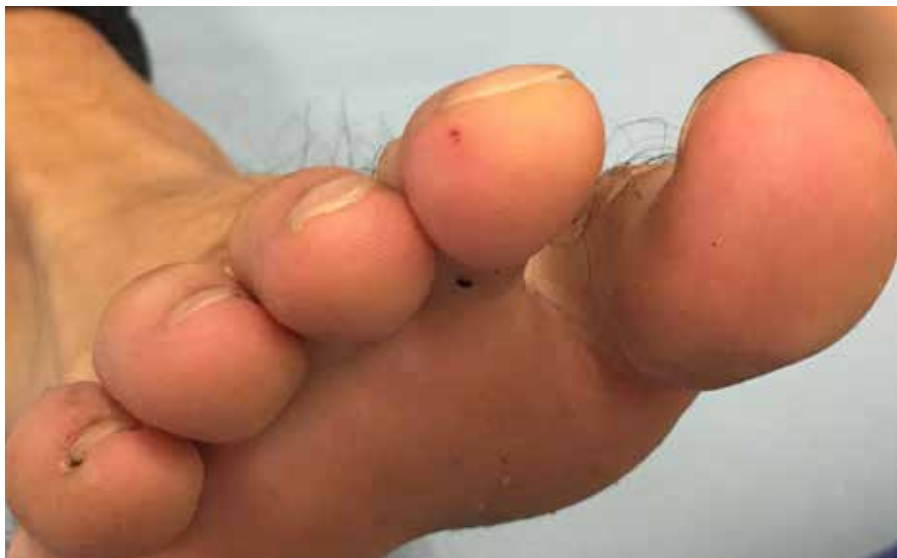

UGENS BILLEDE

redigeres af:

Tove Agner

Karen-Lisbeth Bay

Dirksen

Ida Gjølrup

Peter Hovind

Ugeskr Læger

2017;179:V68994

En 18-årig rask mand mødte på skadestuen pga. et skorpionbid i højre anden tå. Da han tog sko på, fornemmede han et bid og opdagede en skorpion i skoen. Skorpionen blev medbragt på skadestuen. Ved ankomsten havde han bistiklignende smerter og en prikkende, sovende fornemmelse i tåen, men ingen andre gener. Han havde ingen idé om, hvorfra skorpionen kom; hverken ham eller beboerne i den lejlighed, hvor han opholdt sig, havde rejst uden for Danmark i det seneste år. Objektivt var han upåvirket og havde et lille sår på højre anden tå, men ellers intet at bemærke. Rødt og hvidt blodbillede, nyretal, levertal og ekg-resultater var normale. Efter konference med Giftlinjen observeredes han i telemetri til næste dag, hvor han blev udskrevet i velbefindende.

Inden udskrivelsen kontaktedes Københavns Zoo, som vha. fotoet vurderede, at der var tale om en relativt ugiftig skorpion af slægten *Babycurus*. Arten holdes ofte i Danmark som hobbydyr, og den er der-

for formentlig kommet fra et privat terrarium. På verdensplan bliver millioner af mennesker årligt bidt af skorpioner [1]. De fleste tilfælde er milde med lokal smerte og minimal systemisk påvirkning [1]. Effekten af skorpionantiserum er usikker, hvorfor rutineadministration af dette er omdiskuteret [1, 2].

Michaela Tinggaard

Kristina Thorsteinsson

E-mail: kristina.thorsteinsson@gmail.com

Infektionsmedicinsk Afdeling, Hvidovre Hospital

PUBLICERET PÅ UGESKRIFTET.DK: 27. marts 2017

INTERESSEKONFLIKTER: ingen. Forfatterens ICMJE-formularer er tilgængelige sammen med artiklen på Ugeskriftet.dk

LITTERATUR

1. Isbister GK, Bawaskar HS. Scorpion envenomation. *N Engl J Med* 2014;371:457-63.
2. Abroug F, El Atrous S, Nouri S et al. Serotherapy in scorpion envenomation: a randomised controlled trial. *Lancet* 1999;354:906-9.