

Martorells sår



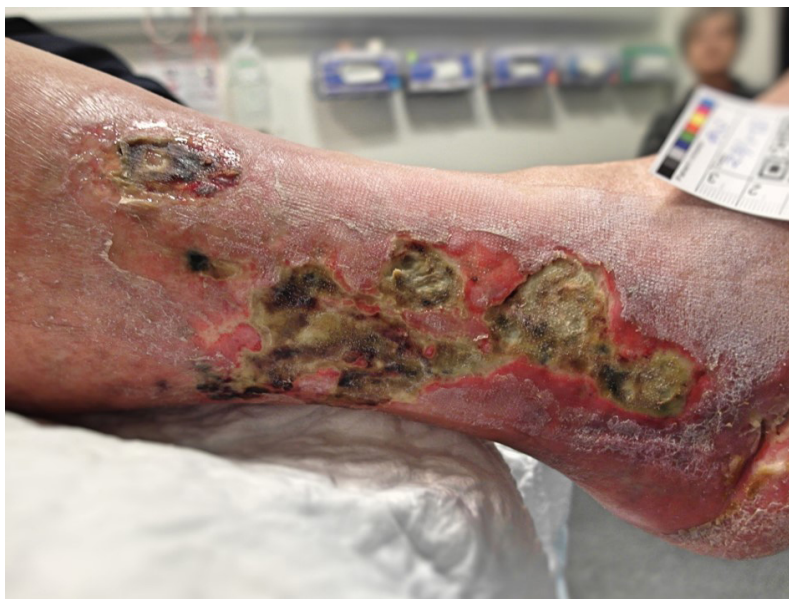

UGENS BILLEDE

redigeres af:

Tove Agner
Karen-Lisbeth Bay
Dirksen
Ida Gjørup
Peter Hovind

Ugeskr Læger
2017;179:V69315

Hos en 69-årig mand med hypertension og diabetes udvikledes der på få måneder et sår over højre laterale malleol. Patienten ønskede amputation pga. smerter. Der var normal puls og tåtryk, og resultaterne af en UL-skanning af venesystemet var normale. En knivbiopsi fra såret understøttede ikke mistanken om et immunologisk sår. Patienten blev indstillet til amputation på smerteindikation, men typisk klinik, histologi (arteriosklerose og arteriolemuskelhypertrofi) og tværfaglig konference sandsynliggjorde Martorells sår (hypertensivt sår). Disse sår kan ligne pyoderma gangraenosum, men histologisk mangler der inflammation. Venøse bensår er typisk lokaliseret medalt og er mindre smertefulde. Arterielle sår ledsages også af smerter, men er lokaliseret distalt. Kalcifylaksisår adskilles histologisk fra Martorells sår ved tilstedeværelsen af kalkudfældninger [1]. Behandlingen af Martorells sår er kirurgisk revision til fascieniveau og delhudstransplantat [2].

Efter delhudstransplantationen blev patienten smertefri, og der var komplet ophealing.

Martorells sår er ikke omtalt i almindeligt anvendte lærebøger [3], men hos patienter, hvor amputation overvejes på smerteindikation, og hvor der er fravær af

nedsat perifert arterielt tryk, da karforsnævringen er på arterioleniveau, bør man undersøge, om det drejer sig om Martorells sår.

Stine Maria Andersen

E-mail: STNADE@rm.dk

Jon Erik Fraes Diernæs & Henrik Frank Lorentzen

Dermatologisk Afdeling, Aarhus Universitetshospital

PUBLICERET PÅ UGESKRIFTET.DK: 11. september 2017k

INTERESSEKONFLIKTER: Forfatternes ICMJE-formularer er tilgængelige sammen med artiklen på Ugeskriftet.dk

LITTERATUR

1. Hafner J. Calciphylaxis and Martorell hypertensive ischemic leg ulcer: same pattern - one pathophysiology. *Dermatology* 2016;232:523-33.
2. Reeder SW, Middelburg TA, Neumann HA. An extremely painful ulcer on the lower leg: Martorell arteriosclerotic ulcer. *Ned Tijdschr Geneesk* 2009;153:B421.
3. Alavi A, Mayer D, Hafner J et al. Martorell hypertensive ischemic leg ulcer: an underdiagnosed entity. *Adv Skin Wound Care* 2012;25:563-72.