Akutte smerter og kraftnedsættelse i underekstremitet



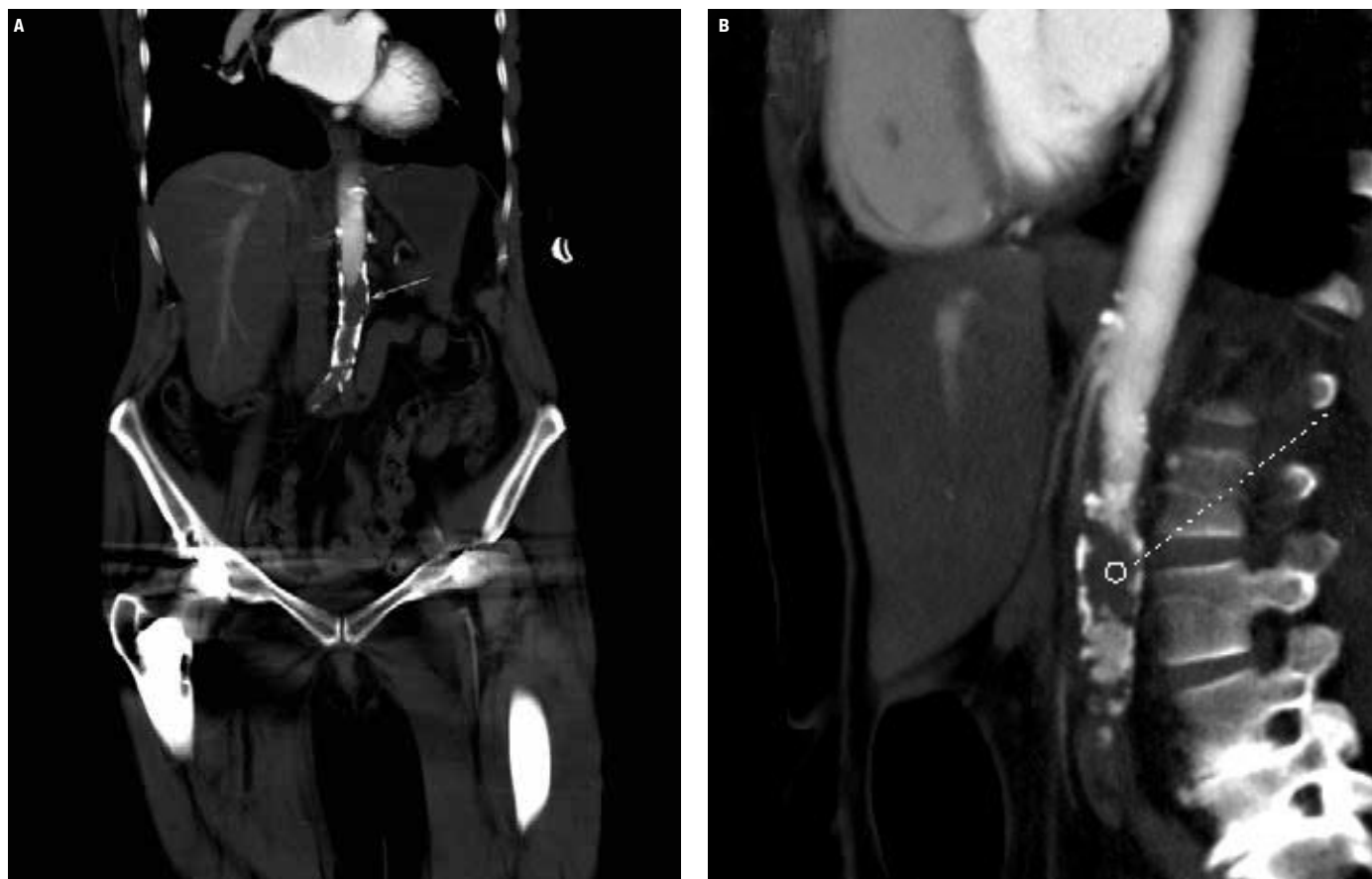

En 77-årig kvinde med kronisk obstruktiv lungesygdom, systemisk lupus erythematosus, kroniske lænderygsmerter og tidligere apopleksi blev indlagt via Falck pga. pludseligt opstået nedsat kraft og sensibilitet samt smerter i højre crus. Patienten havde claudicatio. Objektivt vurderet var hun vågen, klar og velorienteret ved ankomsten. Den højre underekstremitet var lidt bleg, kølig og pulsløs. Hun blev tiltagende dårlig med kraftig progrediering af forløbet over få timer, hvor begge ben blev fuldstændigt kølige, blåmarmorerede og paretiske. Der blev foretaget CT af abdomen på mistanke om aortaaneurisme, men skanningen viste tromboseret aorta abdominalis 2 cm distalt for afgang af nyrearterierne. **A.** Trombe i aorta abdominalis i koro-

nalt plan. **B.** Trombe i aorta abdominalis i sagittalt plan. Patienten blev overflyttet til en karkirurgisk afdeling og gik ad mortum kort tid efter.

Moug Al-Bakri

E-mail: mougalkbaki@yahoo.com

Barbara Michalska

Anne Molzen

Dorte Dalgaard

Niels Andreasen

Nykøbing Falster Sygehus

PUBLICERET PÅ UGESKRIFTET.DK: 18. juli 2016

INTERESSEKONFLIKTER: Forfatterens ICMJE-formularer er tilgængelige sammen med artiklen på Ugeskriftet.dk

UGENS BILLEDE

redigeres af:

Tove Agner

Karen-Lisbeth Bay

Dirksen

Ida Gjørup

Peter Hovind

Ugeskr Læger

2016;178:V67782