

Ugens Billede

Ugeskr Læger 2021;183:V71066

Aplasia cutis congenita medførende abduktionsfejlstilling af storetå

Mathias Tiedemann Svendsen^{1, 2} & Georg Authried³

1) Hudafdelingen I og Allergicentret, Odense Universitetshospital, 2) Klinisk Institut, Syddansk Universitet, 3) Landesklinikken Amstetten, Amstetten, Østrig

Ugeskr Læger 2021;183:V71066



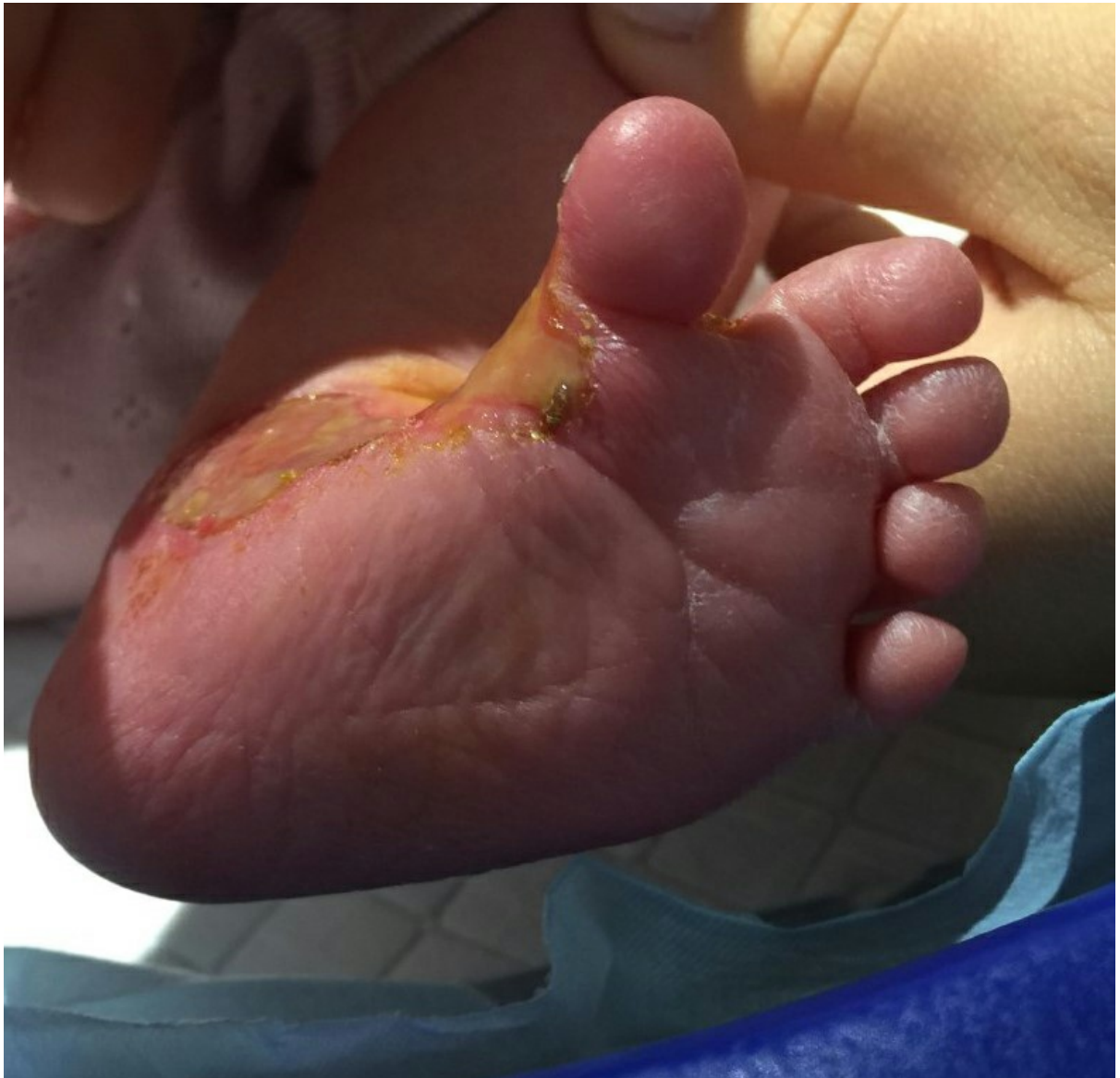

En nyfødt pige blev henvist til en dermatologisk afdeling med et medfødt 5 cm langt ulcer langs venstre mediale

fodrand. Der var fra fødslen tillige en abduktionsfejlstilling af storetåen. Ellers var pigen sund og rask, og der var ingen familiære dispositioner til hudsygdomme.

En røntgenoptagelse af foden viste ikke tegn til knogledefekt, og fejlstillingen i tåen blev tillagt træk fra såret. Forandringen blev diagnosticeret som aplasia cutis congenita og der blev iværksat sårpleje med silikone skumbandage. Såret begyndte at granulere efter få dages behandling, og efter et par uger ophørte fejlstillingen.

Aplasia cutis congenita er en sjælden medfødt tilstand, hvor dermis og epidermis i større eller mindre udstrækning mangler [1, 2]. Det typiske predilektionssted er skalpen [3], men øvrige hudarealer kan være inddraget. Forekomsten er sporadisk, men nedarvede tilstande og association med syndromer er beskrevet [1].

Konservativ behandlingstilgang er primære valg, afhængig af defektens størrelse, lokalisation og dybde [4]. Tilstanden er vigtig at kende, så korrekt behandling kan iværksættes.

Korrespondance: Mathias Tiedemann Svendsen. E-mail: mtsvendsen@health.sdu.dk

Publiceret på ugeskriftet.dk: 19. juli 2021

Interessekonflikter: ingen. Forfatterens ICMJE-formularer er tilgængelige sammen med artiklen på Ugeskriftet.dk

REFERENCER

1. Frieden IJ. Aplasia cutis congenita: a clinical review and proposal for classification. *J Am Acad Dermatol* 1986;14(4):646-60.
2. Lei GF, Zhang JP, Wang XB et al. Treating aplasia cutis congenita in a newborn with the combination of ionic silver dressing and moist exposed burn ointment: A case report. *World J Clin Cases* 2019;7(17):2611-2616.
3. Nissen CV, Svendsen MT, Fenger-Grøn J. Månedens billede: Aplasia cutis congenita. *Ugeskr Læger* 2012;174(21):1471.
4. Kumar P, Gorakh R. Aplasia cutis congenita: Involvement of lower limbs and the feet: A rare presentation. *Indian J Paediatr Dermatol* 2015;16:87-9.